

## DÜZELTME

Cilt/Volume:13, Sayı/Number:1, Ocak/January 2005,  
Sayfa No:31-36



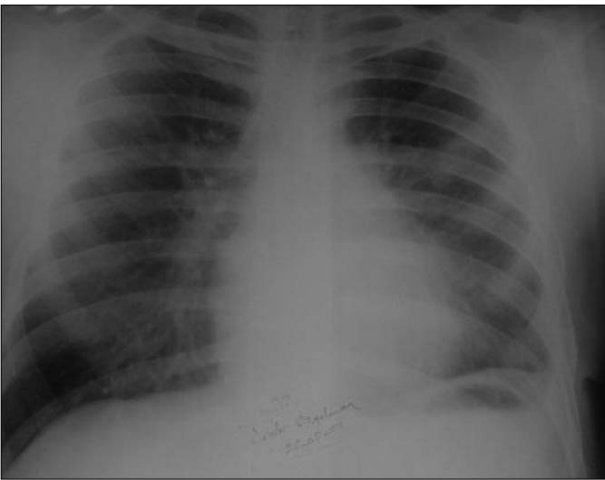

**Resim 3b.** Dekortikasyon sonrası akciğer grafisi. Solda minimal sinüs kapalılığı görülmektedir.